

Ergebnis einer 8-monatigen QRS-Behandlung bei Gonarthrose (Arthrose des Knies)

Patient, amputiert oberhalb des linken Knies, beklagt sich über Schmerzen im rechten Knie. Diagnose: Arthrose (s. Röntgenbild vom Dez.2001)

→ Nach 1 Monat, keine Schmerzen mehr.

→ Nach 8-monatiger QRS-Anwendung (Matte, niedrige Stufen, 2x15 Min. plus Kissen, höhere Stufen, 2x20 Min.) Röntgenbild-Kontrolle (s. Röntgenbild vom Sept.2002): Erhebliche Reduzierung der Gelenkspaltverschmälerung, es erfolgte eine Knorpelregeneration!



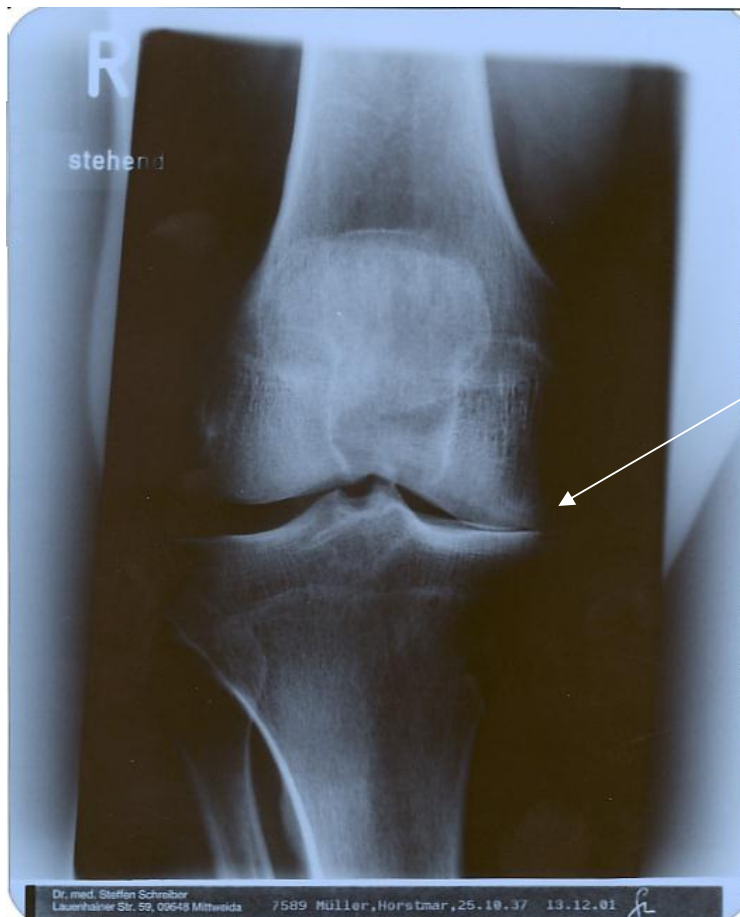

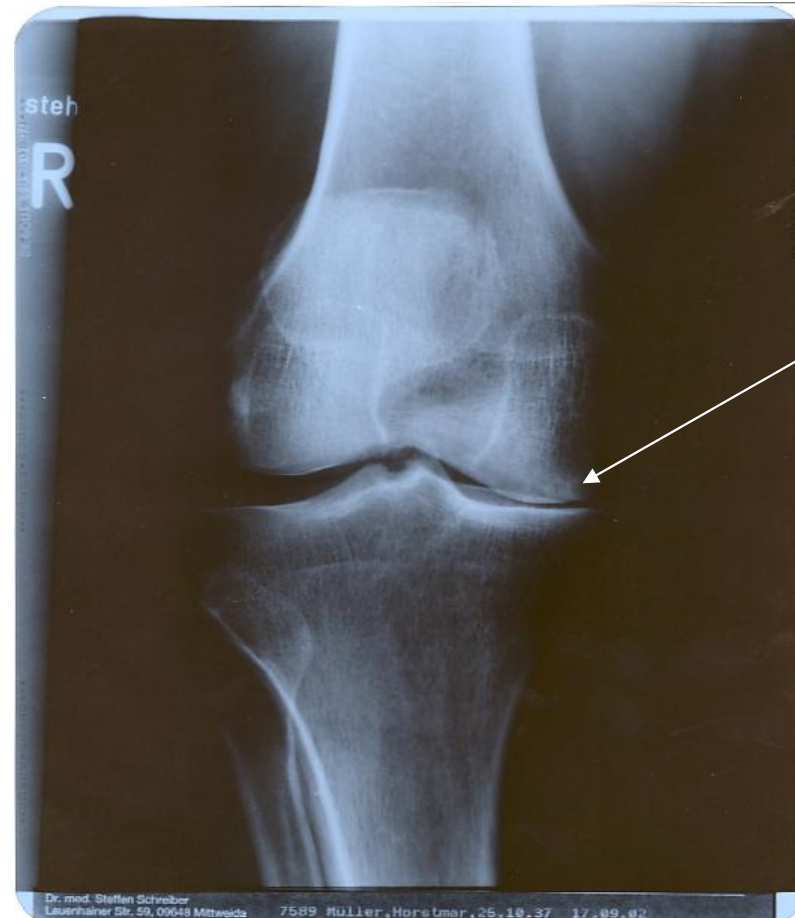

Die Röntgenbilder (auch Seitenansicht) wurden uns freundlicherweise von Herrn Müller in Geringswalde zur Verfügung gestellt.